

<http://www.mh-hannover.de/27660.html>

<http://patserv01.mh-hannover.de/WebDatabaseClient/dbWebAccountr.aspx>

Sehr geehrte Damen und Herren,

über die beiden vorgenannten Links kommen Sie zum Server bzw. die Bilddateien der Fälle für die Rätelecke.

Für den Fall 7 warten wir derzeit noch auf ein entsprechendes Präparat.

Wegen eines technischen Problems in der Datenbank kann sich der Zugriff verzögern bzw. gestört sein.

Wir hoffen, dass sich dieses Problem in der aller nächsten Zeit beheben lässt und bitten hierfür um Entschuldigung.

Mit freundlichen Grüßen

gez. Prof. Dr. med. L. Wilkens

Dr. med. Joachim Brennecke
Dr. med. Eva Dankoweit-Timpe
Fachärzte für Pathologie

Nienburger Str. 12
30167 Hannover
Tel 0511/714058
Fax 0511/7011671
e-Mail
info@hannopath.de

Rätselecke 26.04.2014

Fall : 1

53jähriger Patient aus der Mund-Kiefer-Gesichtschirurgie :

Tropfenförmige Hautexcision vom rechten Nasenflügel von 20 x 15 mm Größe,
zentral erhaben und in einem 10 x 6 mm großen Areal ulzeriert (U/2014/00292).

Klinische Angaben : «Plattenepithelcarcinom nasal bei Bronchialcarcinom 2013»



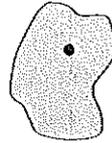

05.03.2014 ri



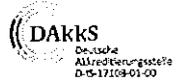

Institut Dr. Richter, Postfach 10 09 44, 31759 Hameln

An

76. Rätsecke am 26. 04. 2014

Fall-Nr.: 2

EN: H 978/14

Patient: weiblich, 70 Jahre

Klin. Angabe: 6 cm messender Tumor rechtsparavertebral obere BWS mit Rippen
– und Pleurainfiltration

Makroskopie: 3 zusammen 4,5 cm lange Stanzzyylinder

Frau PD Dr. I. Bittmann, Diakonieklinikum Rotenburg

Fall 3

Lungenbiopsie eines 22 jährigen Mannes, der sich klinisch vorstellte mit einem Spontanpneumothorax.

Intraoperativ fiel eine wabig-zystische Struktur des Lungenparenchyms auf.

Weitere Zusatzinformationen lagen nicht vor.

PD Dr. U. Kellner, Klinikum Minden

Fall 4

61 jähriger Patient wegen eines Tumors zur Unterkieferresektion rechts mit Neck dissection beidseits.

Präparat a: Neck dissection Level I-III links

Präparat b: Unterkieferresektat mit dem Primärtumor.

Dr. Bersch, Pathologie Nordstadt

Fall 5

59 jähriger Patient. Kleine Polypen im Rektum, mit der Zange abgetragen.

Frau. Dr. Raap, Institut für Pathologie der MHH

Fall 6

4 Tage altes Neugeborenes aus der 33. SW mit pulmonaler Hypertonie, persistierender Zirkulation und frustraner Beatmung.

Unauffälliger Schwangerschaftsverlauf. Medikamentös behandelte Hypertonie der Mutter.

Niedersächsische Rätselecke 26.4.2014

Fall 7

E19324/13

50-jähriger männlicher Patient mit einer Kontrastmittel-anreichernden Raumforderung im vorderen Balkenknie paraventrikulär mit kleiner zystischer Formation.
Stereotaktische Biopsien.